

超音波検査実績

超音波診断報告書抄録

受 験 者 氏 名 淡路 花子

抄 録 番 号	7	年	42歳	性 別	女
検 査 年 月 日	20〇〇年〇月〇日			疾患コード	A-6
施 設 名	超音波病院				
[超音波検査所見] 子宮：腫大あり、サイズ 99×71×91mm ・84×66×71mmの内部高エコーで不均一な腫瘤を認める。 ・腫瘤内に石灰化や嚢胞変性は認められなかった。 ・子宮内膜が肥厚し、腫瘤化した内膜像が認められる。 ・筋層は菲薄化しており、筋層内への浸潤が疑われる。 ・境界明瞭、形状類円形、輪郭の凹凸不整なし。 ・カラードプラでは、内部に豊富な血流シグナルが認められた。 ・パルスドプラでは拍動流であった。 ・消化管の蠕動運動は良好、膀胱の圧排は認められなかった。 腹腔内リンパ節：腫大なし。 腹水：貯留なし。 胸水：貯留なし。 心嚢液：貯留なし。 卵巣：腫大なし、右 27×28mm、 左 25×20mm 腫瘤なし。 肝臓：萎縮および腫大なし。肝縁は鈍。表面は整。実質エコーは不均一。 肝・腎コントラストなし。腫瘤なし。 胆嚢：腫大なし。壁肥厚なし。結石を示唆するstrong echoなし。隆起性病変なし。 胆管：肝内胆管拡張なし。肝外胆管は5mmと拡張なし。 膵臓：腫大なし。実質エコーは高エコーで均一。主膵管は2mmと拡張なし。腫瘤性病変なし。 脾臓：spleen indexは12 cm²（古賀の計測法）と腫大なし。腫瘤性病変なし。 腎臓（両腎）：腫大なし。腎盂腎杯の拡張なし。結石を示唆するstrong echoなし。腫瘤性病変なし。 膀胱：蓄尿十分、壁肥厚なし、隆起性病変なし 腹部大動脈：拡大なし。					
超 音 波 診 断 *	子宮体癌疑い				

抄 録 番 号	7	受 験 者 氏 名	淡路 花子
【主訴】 不整出血			
【臨床経過】 20〇〇年×月より不正性器出血自覚、近医受診したところ子宮筋腫を疑われ、精査目的のため当院紹介となった。既往歴 19 〇〇年に子宮筋腫核出術施行。			
【血液検査】 血液凝固データ WBC 5990/ μ l、RBC 338 $\times 10^4$ / μ l、HGB 8.4g/dl、HCT 26.5%、 PLT 35.6万/ μ l、PT-% 90.6%、APTT 25.5sec、フィブリンゲン 264mg/dl。 生化学データ AST 13 U/l、ALT 14 U/l、LDH 178 U/l。 腫瘍マーカー CEA 43.2ng/ml、CA19-9 32.5 U/ml、CA125 99.3 U/ml			
【子宮内膜細胞診】 class V			
【他の画像所見】 造影CT：子宮内に60 $\times$ 100 $\times$ 70mmの腫瘍を認める。内部に造影で強くenhanceを受ける部分があるものの、腫瘍全体の造影効果は子宮筋層よりも弱い。 腫瘍は、前壁から子宮内腔へ入り込むように頸部まで広がっている。 MRI：子宮体部前壁にT1WIで子宮筋層と等信号、T2WIで筋層より高信号、中心部に低信号を呈する腫瘍がみられる。前壁との境界が不整で、浸潤が疑われた。DWIでも高信号を呈しており、子宮体癌など悪性腫瘍が疑われた。			
【手術所見】 20 $\times$ 年×月に単純子宮全摘術と付属器の切除術を施行した。			
病理組織所見：腫瘍細胞は、腺管構造、篩状構造を呈し増殖する像を認め、高度の核異型を伴っていた。類内膜腺癌(endometrioid adenocarcinoma)、Grade2相当の像であった。腫瘍は子宮内膜に局限しており、両側付属器に転移はなく、リンパ節転移もなかった。			
【考察】 本症例のBモードは、子宮内に高エコーで不均一な腫瘍像が認められた。これは高度に肥厚した子宮内膜像と考えられた。肥厚した子宮内膜像を認めた場合、子宮内膜増殖症または子宮体癌（子宮内膜癌）が考えられる。内膜増殖症と内膜癌の鑑別は困難であるが、筋層の菲薄化が認められたため内膜癌がより疑われた。 一方カラードプラでは、腫瘍内に豊富な血流信号が認められた場合、悪性の可能性が高いとされている。本症例は、腫瘍の一部であったが、カラードプラで蛇行する血管構築がみられ、悪性を疑った。 本症例は、臨床症状で不正性器出血があり、サイズも約10cmであること、血液検査でCA125の軽度上昇、MRIでも輪郭不整な部分がみられたことも合わせ、子宮体癌が疑われた。子宮内膜細胞診にて子宮体癌が確定し手術を施行した。病理組織診断の結果、類内膜腺癌との診断であった。			
最 終 診 断 *	子宮体癌（類内膜腺癌）		

公益社団法人日本超音波医学会理事長 殿

公益社団法人日本超音波医学会の定める超音波指導検査士（腹部領域）認定試験を受験する基準に十分な抄録であることを認めます。

公益社団法人日本超音波医学会
 認定超音波指導医または代議員氏名
 （自署）

印

指導医の場合記入してください（SJSUMNo - ）

抄 録 番 号	7	受 験 者 氏 名	淡路 花子
---------	---	-----------	-------

[写真貼付欄]
 ※写真裏面に、受験者氏名・受験領域・抄録番号を付記し、はがれないように貼付すること（写真は1症例につき5枚以内とする）。



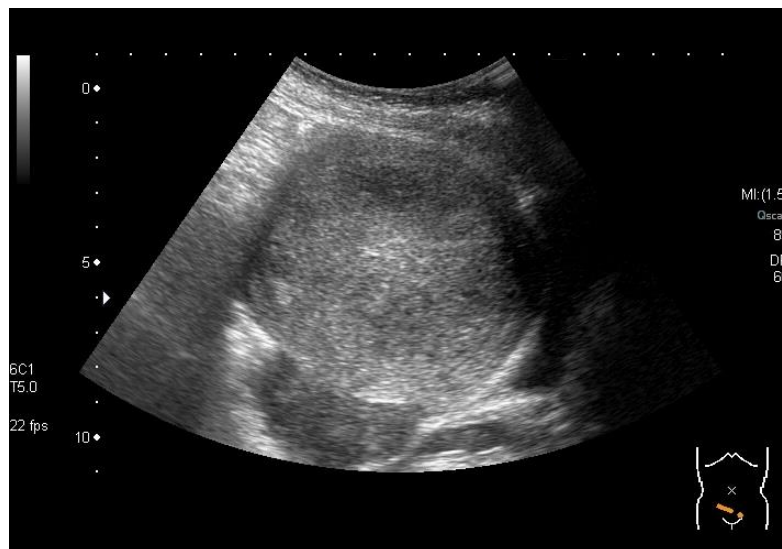

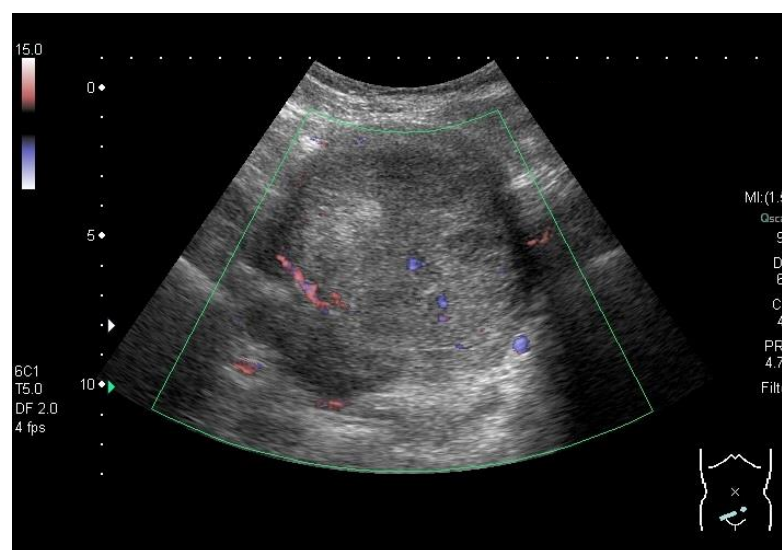

[スケッチ記入欄]

※パソコンのドローソフトを用いて作成したシェーマは認めない。

